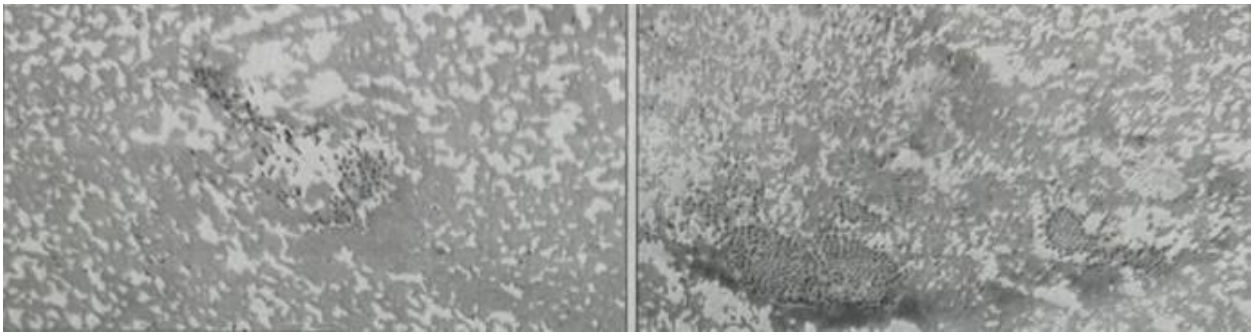
Revista Ocronos. ISSN nº 2603-8358 (ed. digital) –2695-8201 Ocronos (ed. impresa)
Depósito legal: CA-27-2019
Revistamedica.com **- DOI:** https://doi.org/10.58842/OCRONOS

Nervio laríngeo no recurrente incidental durante tiroidectomía total: reporte de caso y revisión anatómica

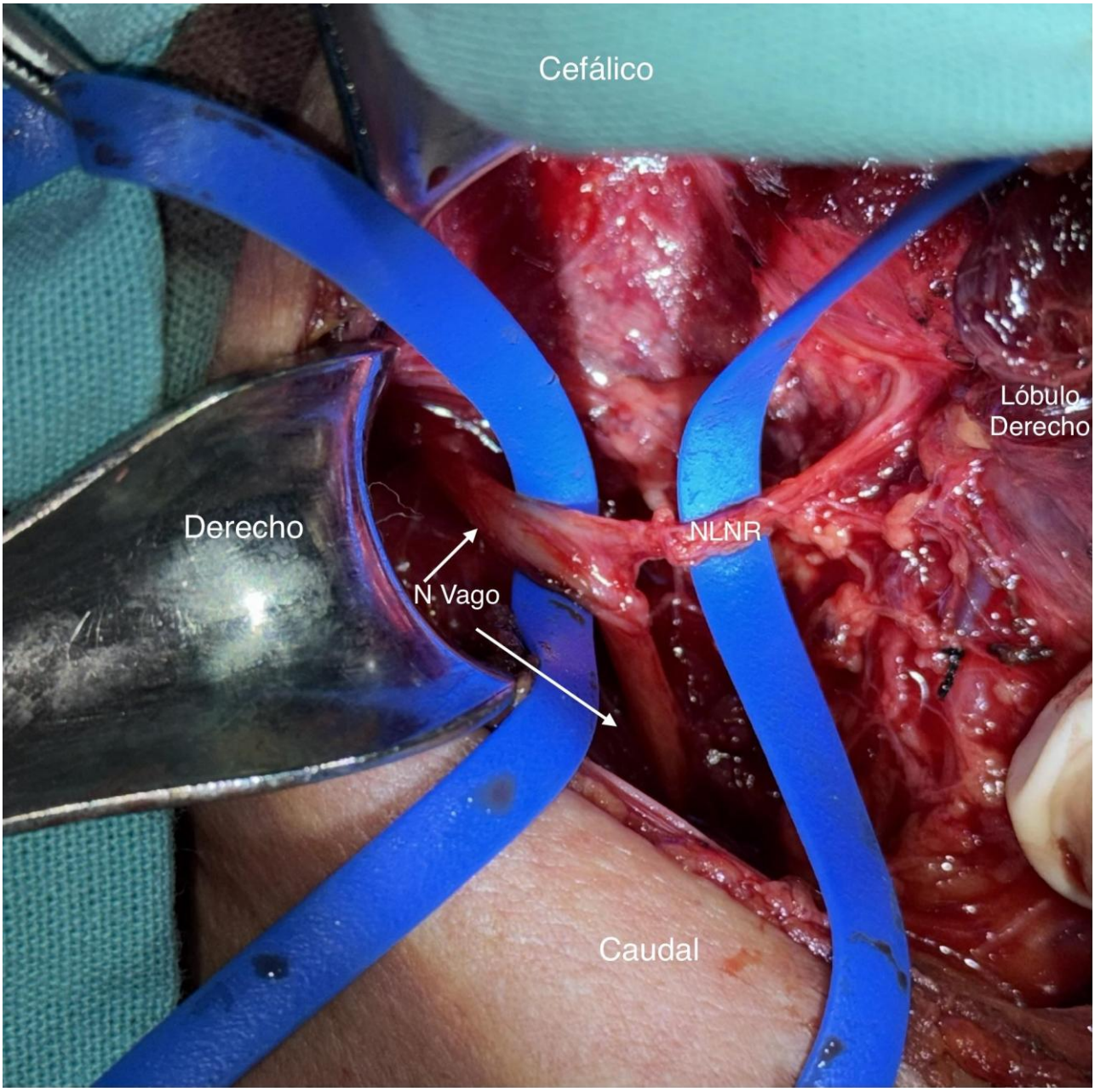
Pies de Figura (Anexos)

Figura 1. Reporte citopatológico de nódulo tiroideo derecho. Microfotografías mostrando la presencia de múltiples grupos de células foliculares dispuestas en arquitectura microfolicular compatibles con Neoplasia Folicular (Categoría IV de Bethesda)



Revista Ocronos. ISSN nº 2603-8358 (ed. digital) –2695-8201 Ocronos (ed. impresa)
Depósito legal: CA-27-2019
Revistamedica.com **- DOI:** https://doi.org/10.58842/OCRONOS

Figura 2. Fotografía transoperatoria del abordaje cervical derecho. Se observa el lóbulo tiroideo derecho retraído medialmente de forma manual. Mediante cintas vasculares azules (vessel loops), se aísla y refiere el nervio laríngeo no recurrente derecho. Nótese el claro trayecto transversal de la estructura nerviosa, la cual emerge lateralmente desde el paquete neurovascular del cuello dirigiéndose hacia la laringe, cruzando por el plano anterior (por encima) de la arteria tiroidea inferior.



Revista Ocronos. ISSN nº 2603-8358 (ed. digital) –2695-8201 Ocronos (ed. impresa)
Depósito legal: CA-27-2019
Revistamedica.com **- DOI:** https://doi.org/10.58842/OCRONOS

Figura 3. Macroscopia de la pieza quirúrgica. Producto de tiroidectomía total.



Revista Ocronos. ISSN nº 2603-8358 (ed. digital) –2695-8201 Ocronos (ed. impresa)
Depósito legal: CA-27-2019
Revistamedica.com **- DOI:** https://doi.org/10.58842/OCRONOS

Figura 4. Ilustración de anatomía del NLR derecho.

A) Nervio Laringeo Recurrente B) Nervio Laringeo No Recurrente

